

HISTOIRE FAMILIALE

Enfants avec atteinte congénitale ou malformations

Hérédité

Consanguinité

HISTOIRE MATERNELLE

Age

Maladies chroniques yc antécédent psychiatrique

Sérologies

Procréation assistée

Décès périnataux

GROSSESSE ANTÉRIEURES

Gestité, parité

Avortements, fausses couches

Pré ou post maturité

Complications périnatales

HISTOIRE MÉDICAMENTEUSE

Traitement

Abus de substances (OH, toxiques)

EVOLUTION DE LA GROSSESSE ACTUELLE :

Terme (US croissance précoce, DDR)

Croissance fœtale

Gémellaire

Complications maternelles ou fœtales

Infections

Maturation pulmonaire

Oligo ou polyhydramnios

Menace d'accouchement prématuré, traitement

CIRCONSTANCES DE L'ACCOUCHEMENT :

Voie basse, instrumentation ou césarienne ?

Présentation et durée du travail

Monitoring CTG

Rupture des membranes

Liquide amniotique (quantité, aspect : sang ou méconium)

Anesthésie, sédation, TA

Placenta

ADAPTATION PÉRINATALE :

APGAR

pH cordon

Réanimation ?

Reflexes archaïques: Moro, marche, grasping, Gallant, escrimeur, points cardinaux, succion

Tonus (tronc, membres): actif, passif

ROT

Ouverture des yeux, réaction au bruit, pleurs

Oreilles :
Implantation,
appendice, forme

Tête: sutures,
forme, fontanelle,
bosses, PC

Visage: signes
dysmorphiques?

Palais : fente ?
Luette ?

Yeux :
Mouvements,
pupilles,
reflet
(ophtalmoscope)

Mains: doigts, pli

Clavicule



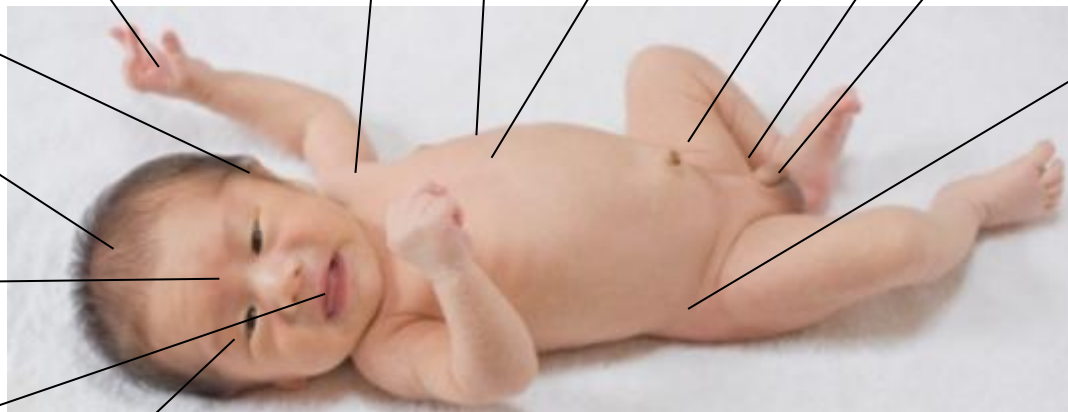

Respiration : fréquence
40-46 ? Tirage ? BAN ?
Grunting ? Cyanose ?

Cœur :
souffle ? FC 100-160/’ ?

Abdomen :
BD, foie, rate, reins, masse,
ombilic, anus

Pulsations fémorales

OGE :
Anatomie, testis chez le
garçon

Hanches : luxation
congénitale ?
Ortolani et Barlow

Dos:
Palpation, fossette

taille

Impression générale :
tonus, état d'éveil (Brazelton), posture, mouvement, contact,
trémulations

Peau : Eruption, marque de naissance ? ictère ? pléthorre ou
anémie ?

Croissance: P, T, PC (cf courbes)